



## Case Summary Case 2

ผู้นำเสนอ	แพทย์หญิงดารัตน์ เรืองเกรียงสิน	คณะแพทยศาสตร์ศิริราชพยาบาล
ที่ปรึกษา	อาจารย์นายแพทย์ภาคภูมิ พุ่มพวง	คณะแพทยศาสตร์ศิริราชพยาบาล

### "A 67-year-old man presented with hoarseness for 2 weeks"

ผู้ป่วยชายไทย อายุ 67 ปี อาชีพข้าราชการบำนาญ ภูมิลำเนา จ.กรุงเทพมหานคร

อาการสำคัญ: เสียงแหบ 2 สัปดาห์ก่อนมารพ.

#### สรุปประวัติที่สำคัญ

ผู้ป่วยมีโรคประจำตัวเป็น Type 2 DM รักษาที่โรงพยาบาลอื่น ไม่สม่ำเสมอ last HbA1c 13%

2 สัปดาห์ก่อน ผู้ป่วยมีอาการเสียงแหบ ร่วมกับมีอาการกลืนอาหารแล้วเจ็บที่ลำคอส่วนล่างจนถึงกลางหน้าอกส่วนบน pain score 4 เต็ม 10 คะแนน ไม่มีเสียงจิ้งจก ไม่มีเลือดกำเดาออก ไม่มีหายใจไม่สะดวก ไม่มีหอบ ไม่มีไข้ ไม่มีผื่นตามร่างกาย ไม่มีไข้ ไม่มีไอ ไม่เหนื่อย น้ำหนักลด 10 กก. ใน 6 เดือน จึงมาโรงพยาบาล

#### Physical examination

**Vital signs:** BT 36.5°C, PR 75/min full and regular, RR 16/min, BP 119/69 mmHg

**General appearance:** good consciousness, normosthenic built, hoarseness, not pale, no jaundice, no dyspnea

**HEENT:** whitish patch at tongue, no OHL, no oral ulcer, no superficial lymphadenopathy

**CVS & RS & Abdomen:** unremarkable

**Nervous system:** Cranial nerve II-XII normal all, normal muscle tone and motor power grade V all extremities, sensory intact

#### Investigation

- EGD: Left TVC paralysis, normal esophagus, stomach, duodenum
- H/C: no growth × 2 specimen
- CT chest: mycotic aneurysm at proximal part of descending thoracic aorta
- Tissue culture from aneurysm: no growth
- Molecular identification from aneurysm: *S. agalactiae*



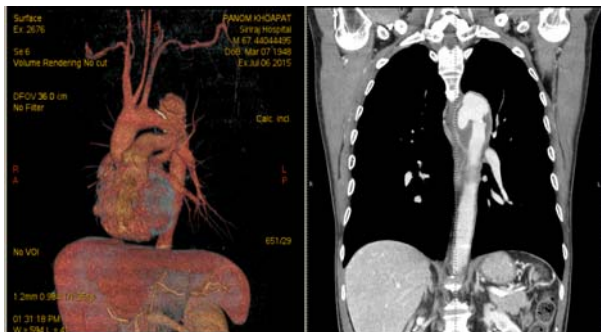

**Diagnosis:** Infected thoracic aortic aneurysm caused by *S. agalactiae*

**Treatment:** Total arch replacement with Gelweave graft no. 26 mm, ceftriaxone 2 g IV OD × 6 weeks